



*Рис. 4 В-режим: признаки расширения диаметра v.lienalis*



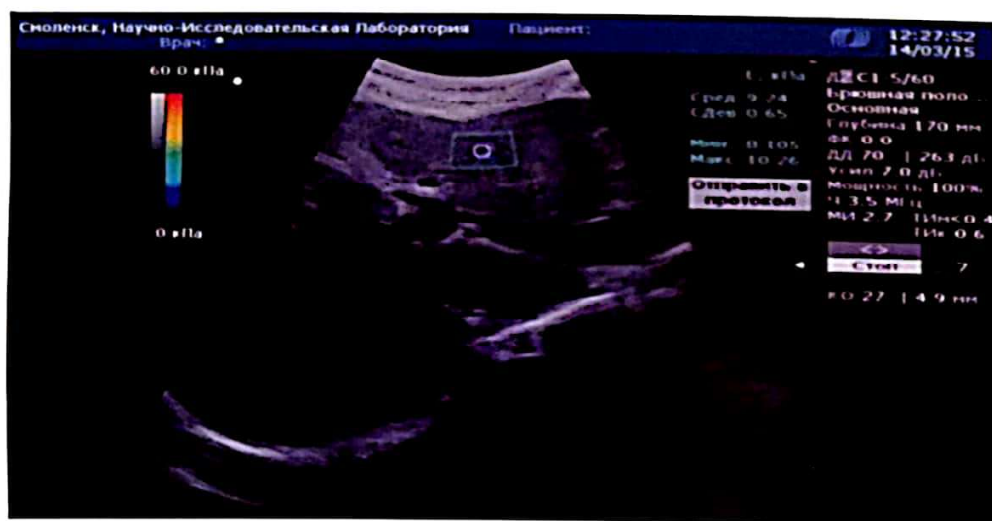

*Рис. 5 2DSWE эластография печени: повышение жесткости паренхимы печени (F3 стадия фиброзных изменений)*



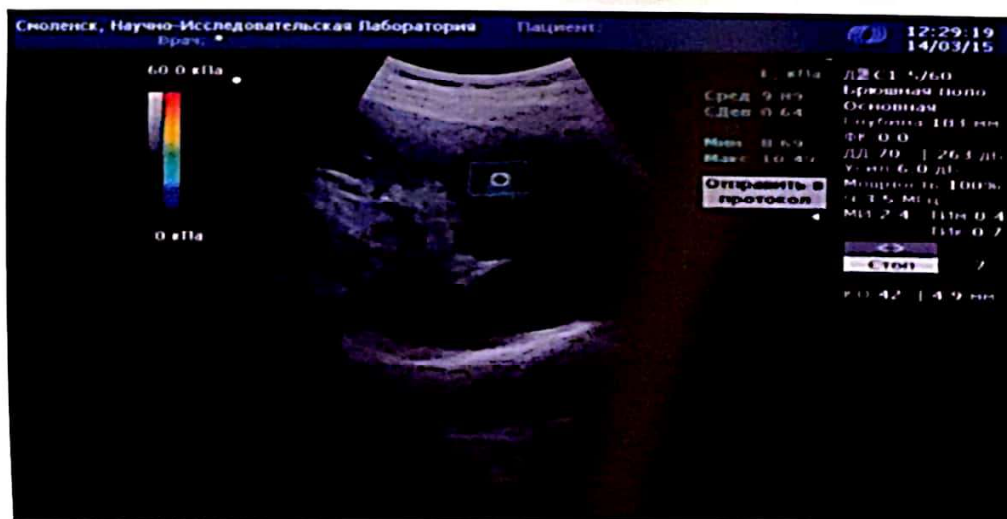

*Рис. 6 2DSWE эластография селезенки: повышение жесткости пульпы селезенки (L3 стадия фиброзных изменений)*