



Рис. 7 эластография (2DSWE) селезенки: положительная динамика уменьшения показателей жесткости пульсы селезенки



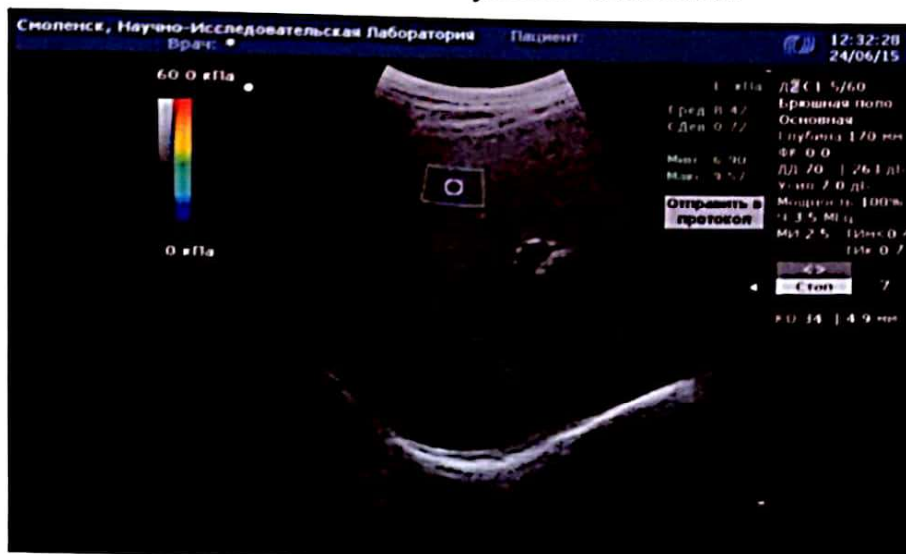

Рис. 8 эластография (2DSWE) печени: умеренно-положительная динамика уменьшения жесткости паренхимы печени.

### Анализ клинического случая:

Особенностями положительной динамики при лечении хронического алкогольного гепатита с признаками гепатоспленомегалии, является более раннее уменьшение жесткости селезенки в сравнении с жесткостью печени, что служит надежным маркером снижения выраженности синдрома портальной гипертензии. Ранняя диагностика подчеркивает сложную составляющую эластометрии селезенки, куда кроме фиброза стромы входят и